

La 1e impression n'est pas toujours la bonne

LCR

Clinique avec troubles neurologiques  
compatible avec une méningoencéphalite  
ou des métastases cérébrales

Examen direct comptage GR GB:  
amas cellulaires

Laboratoire de Biologie Biopan

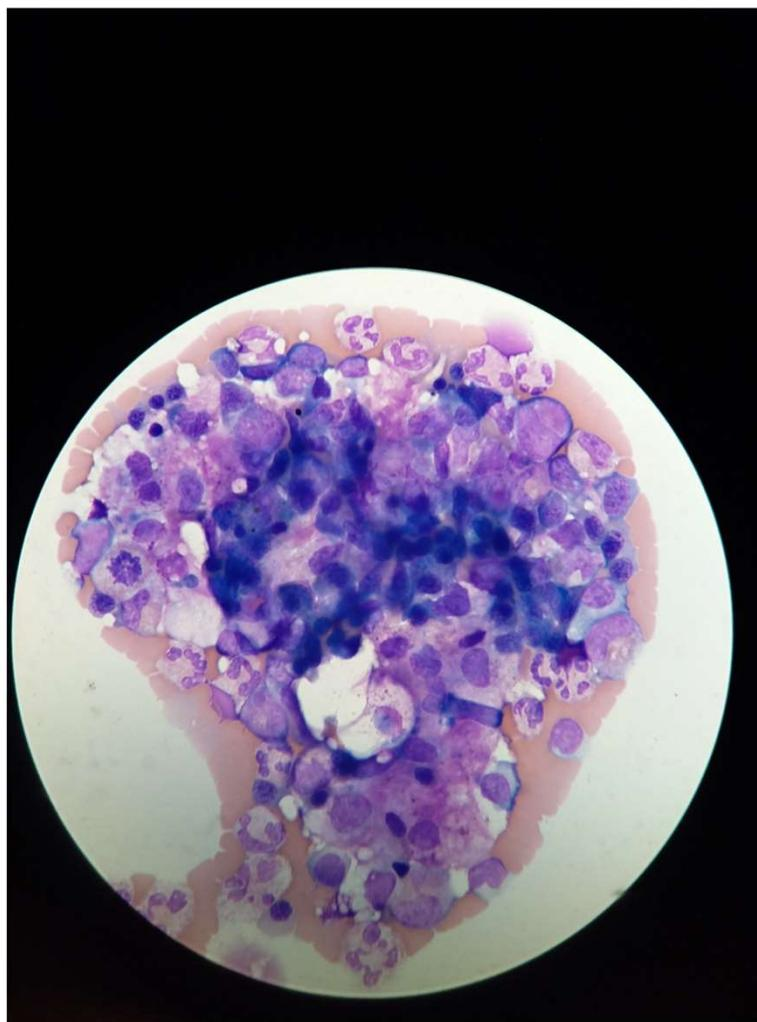

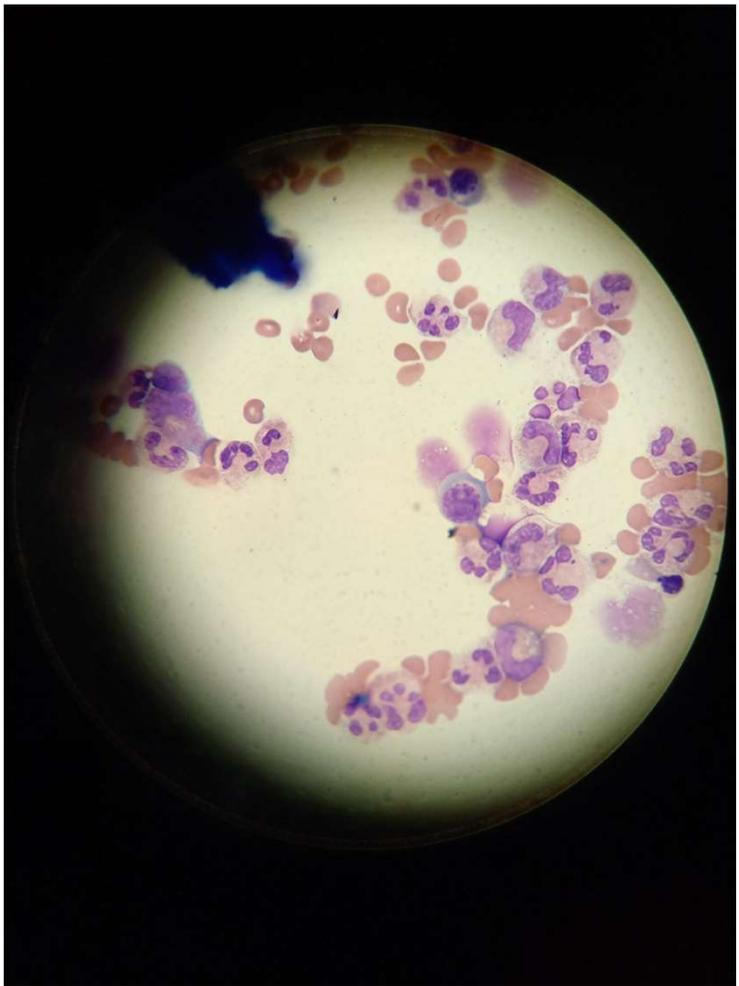

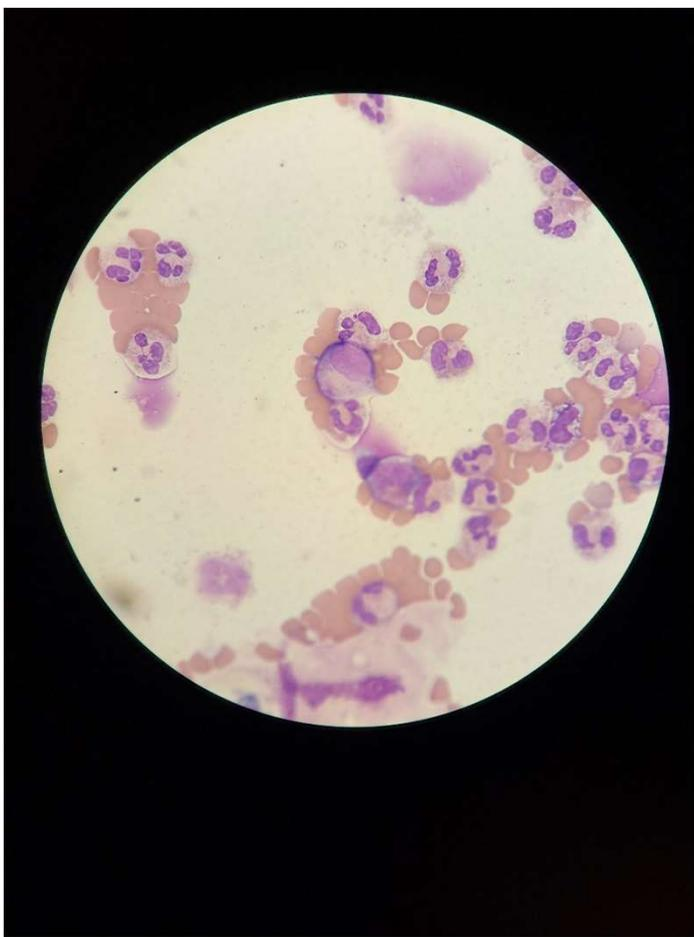

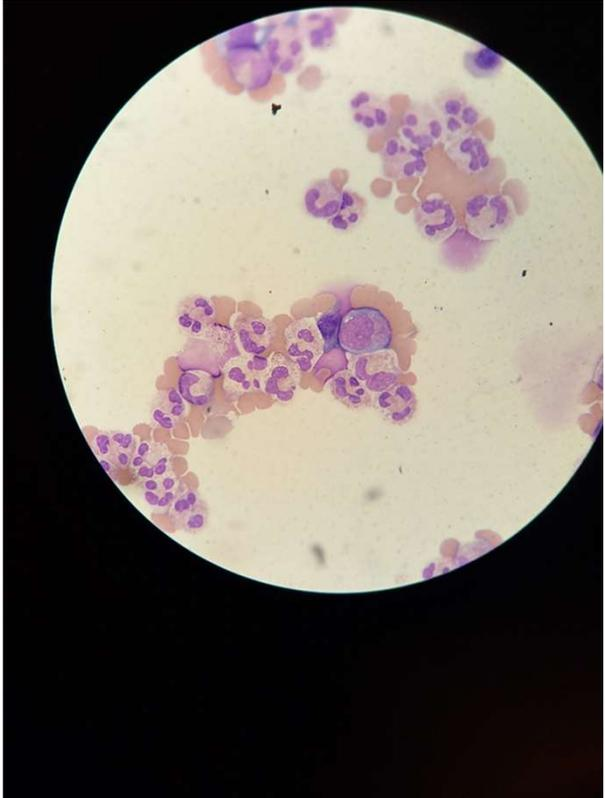

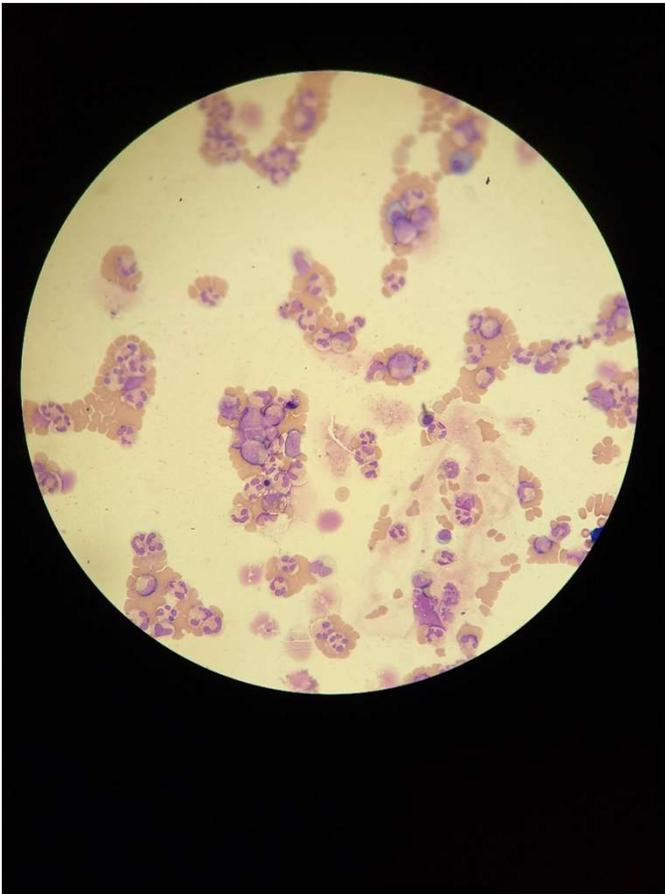

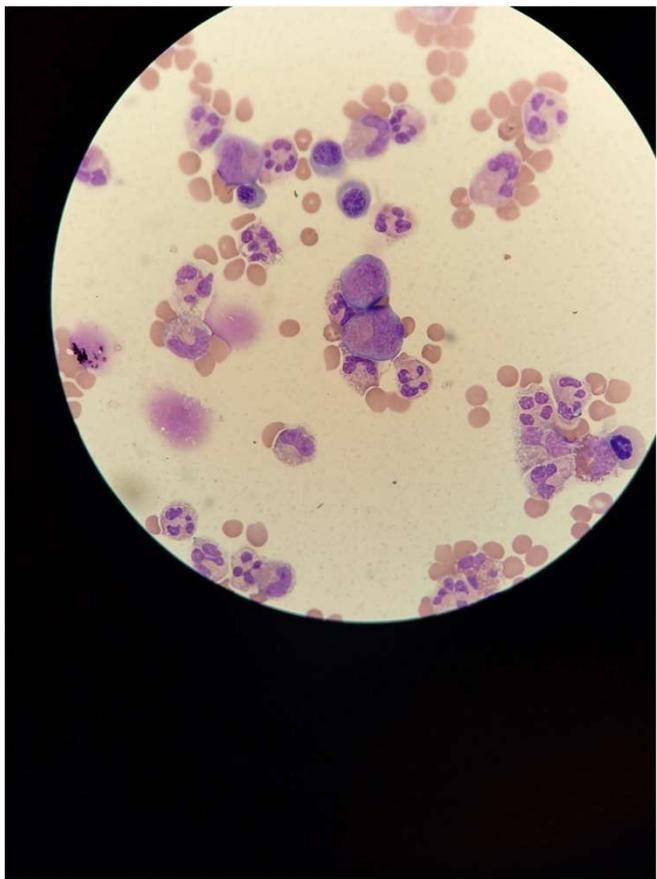

Le prélèvement est plus proche d'une  
Ponction Sternale que d'une Ponction  
Lombaire



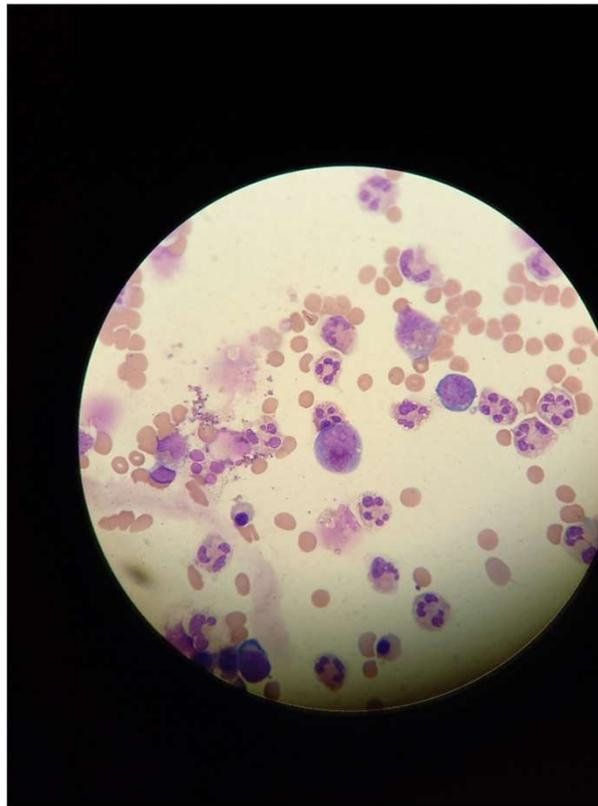

6 mois plus tard nouveau prélèvement  
contaminé

